

Kreuzbiss, Engstand





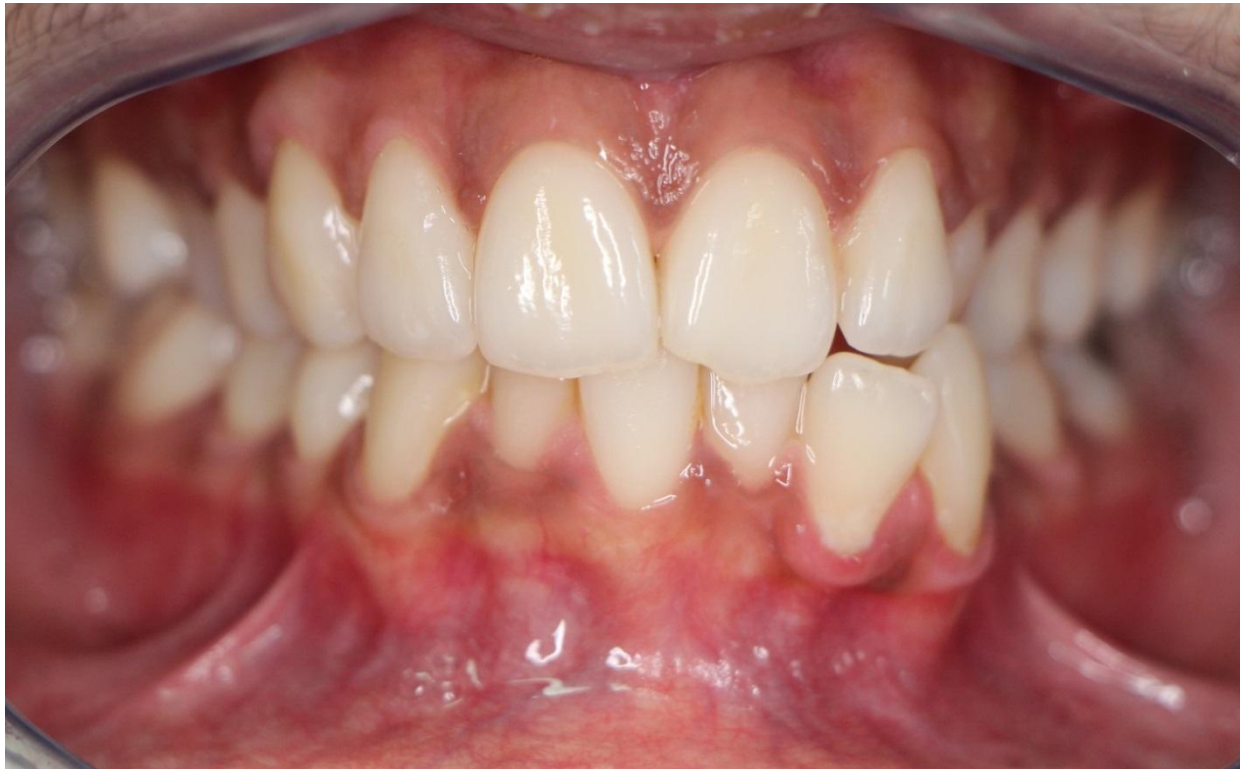

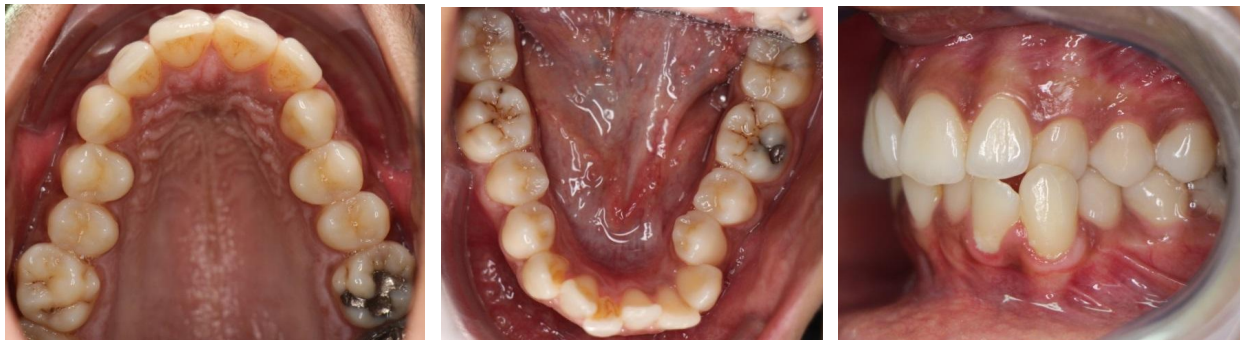

Patient 21 J. 4.9.2013





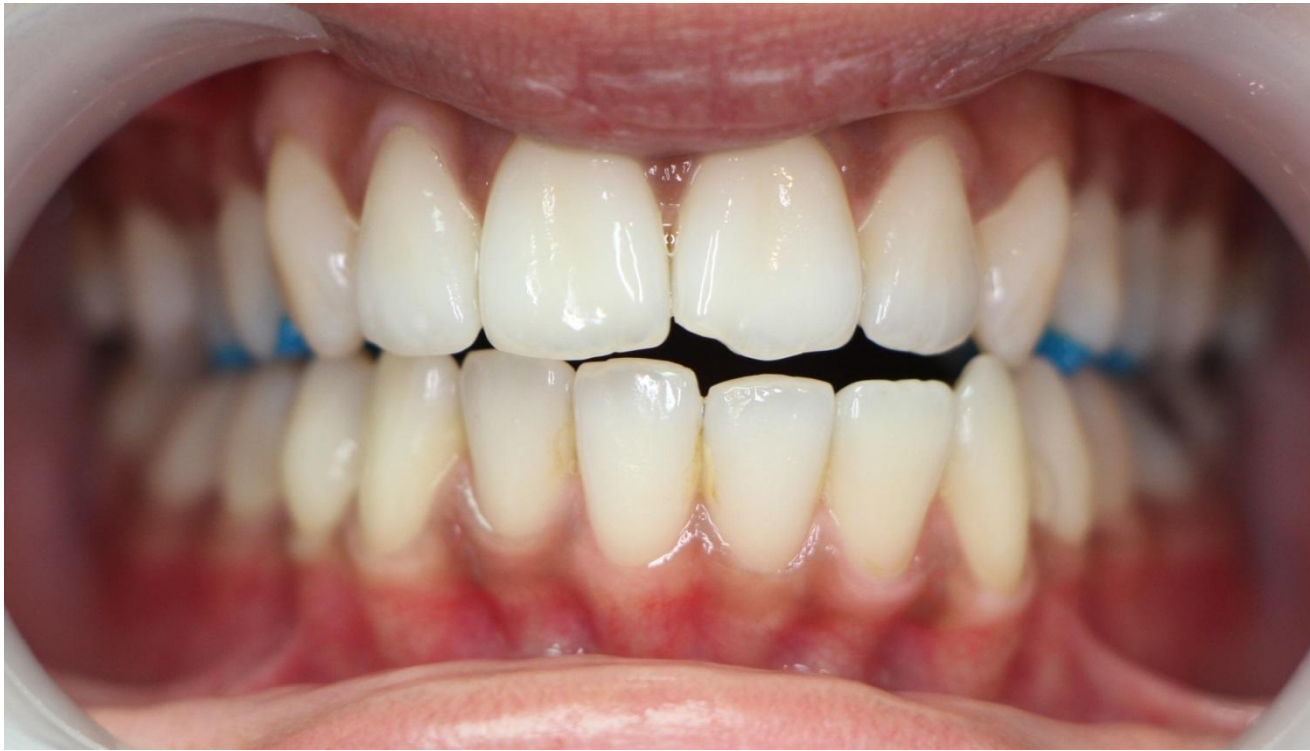

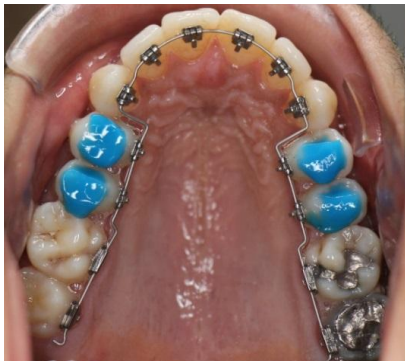

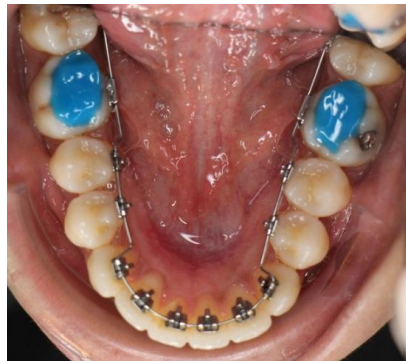

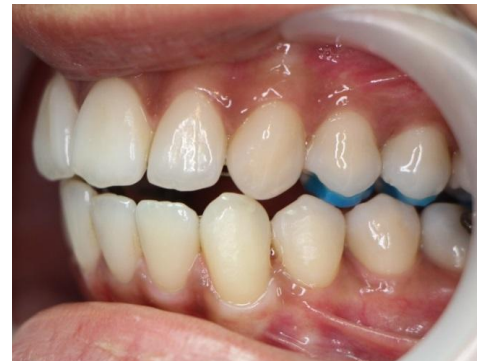

Patient 21 J. 11.12.2013



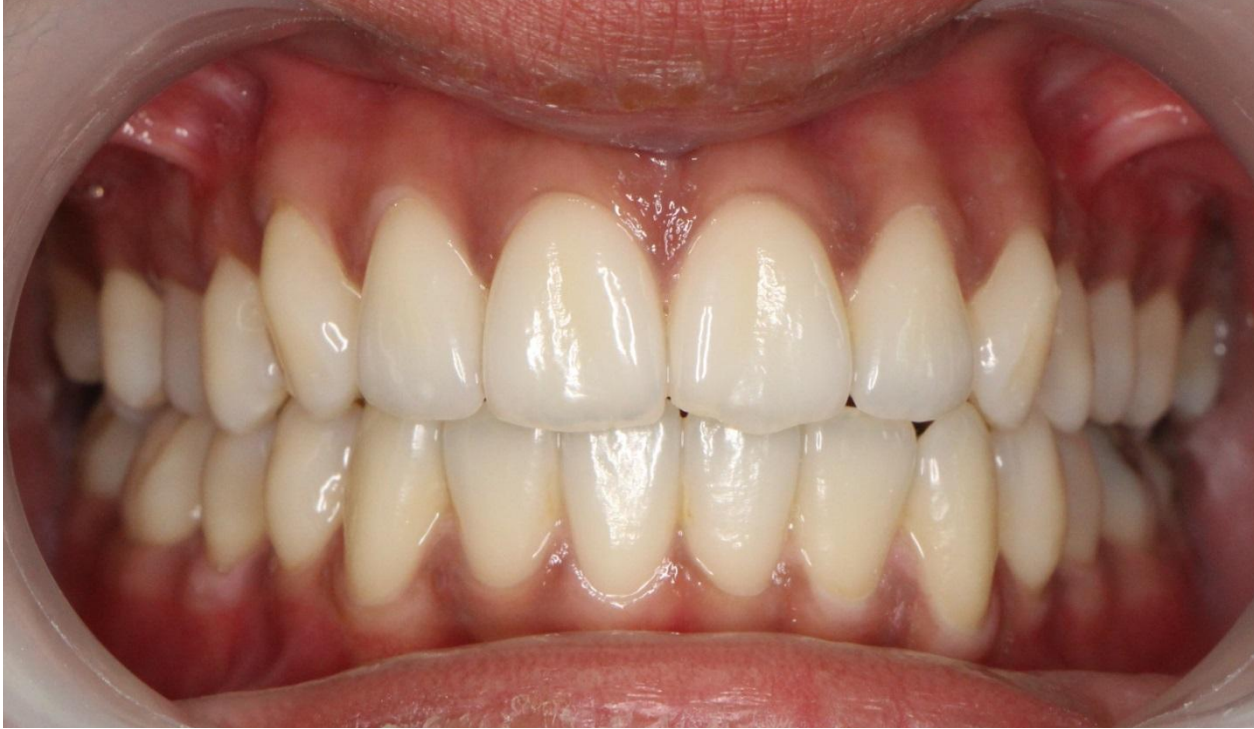

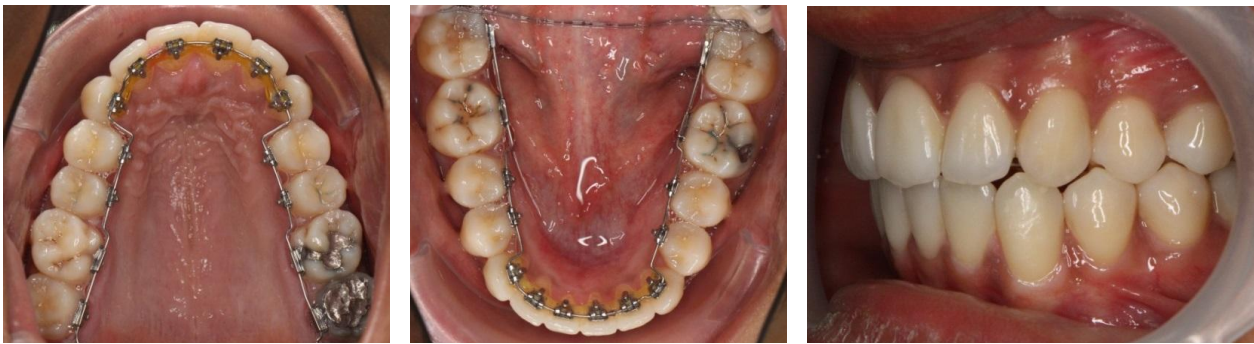

Patient 21 J. 26.6.2014