

Progenie, Kreuzbiss De Laire Maske Behandlung





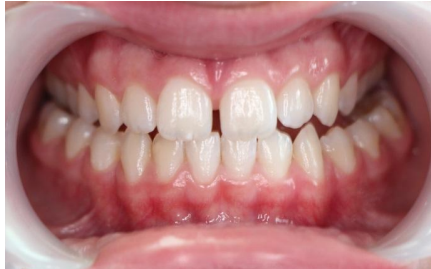

31.7.2013



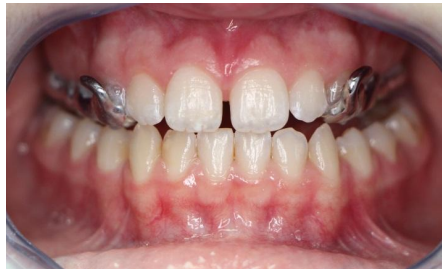

8.10.2013



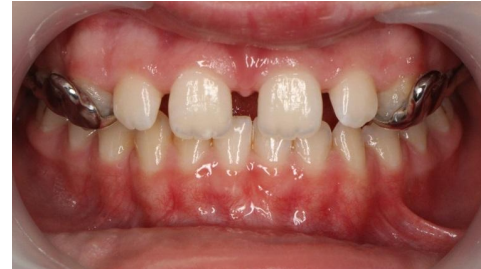

10.3.2014



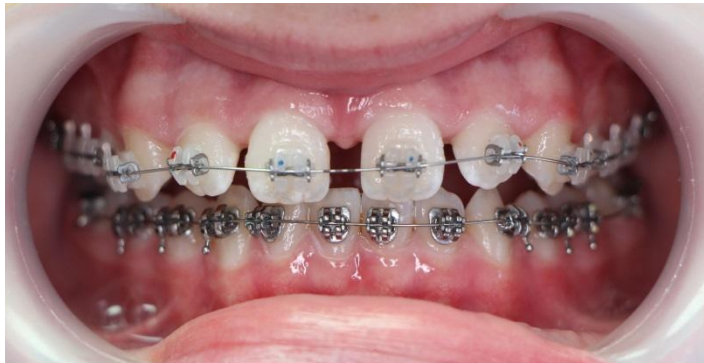

24.3.2014



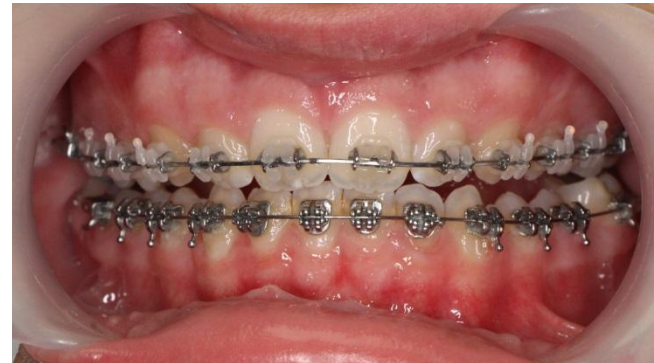

2.9.2014

Patientin 13 J.

